



Colóquio Interativo

João Tranchesi de Eletrocardiografia

20/09/2015

Auditório 02

10:30 – 12:00

Coordenação

Carlos Alberto Pastore - SP
Joel Pinho - BA

Organização

Nelson Samesima - SP

Colaboração

Horácio G. Pereira Filho - SP

Participação

Cláudio Pinho - SP

João Pimenta - SP

José Carlos Moura Jorge - PR

José Claudio Lupi Kruse - RS

Hélio Germiniani - PR

Nelson Samesima - SP

Rodrigo do Souto da Silva Sá - RJ

Caso 1: LCLO, masculino, 36 anos, assintomático.



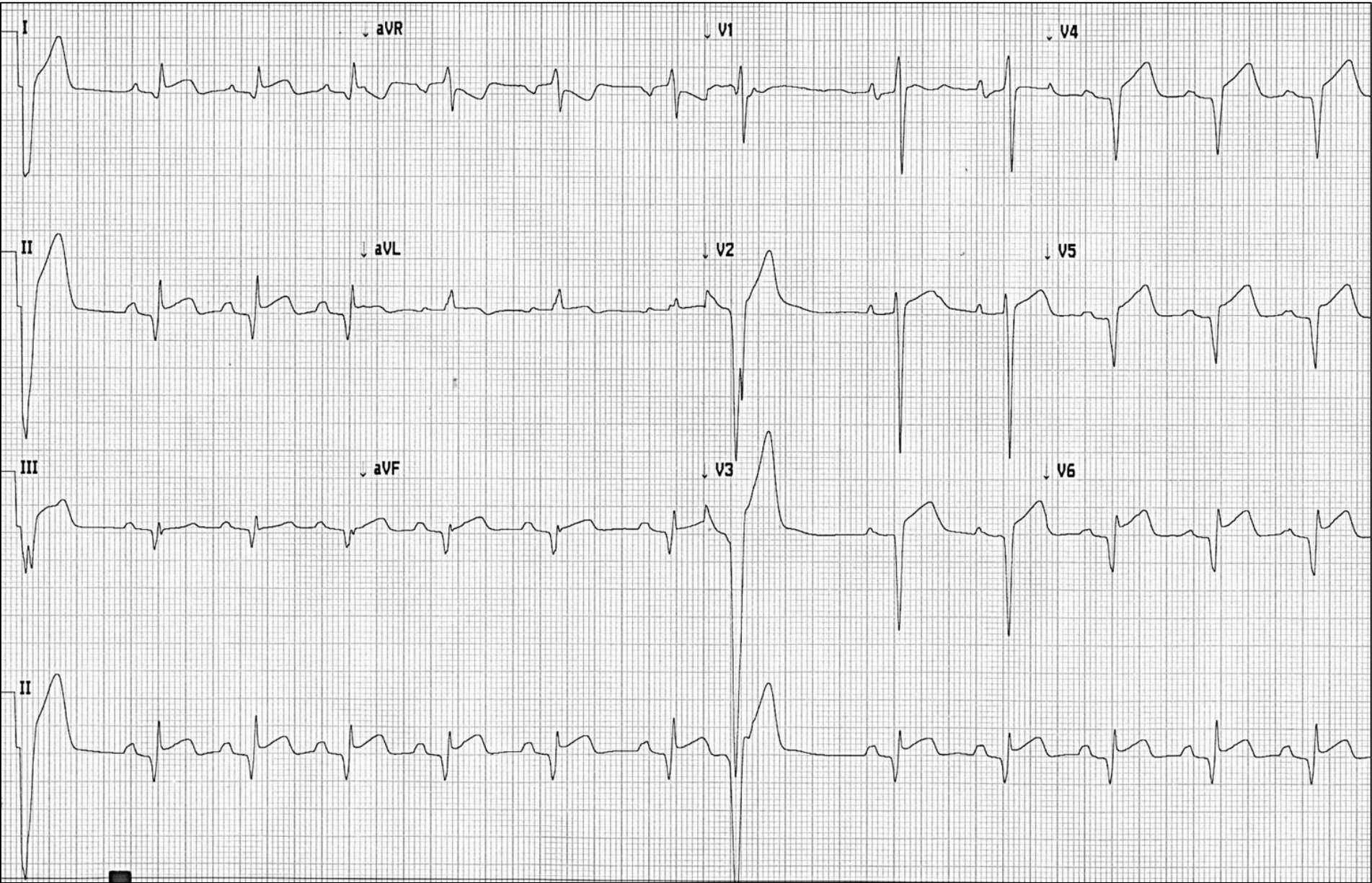

Caso 2: LD, masculino, 51 anos, episódios sincopais.



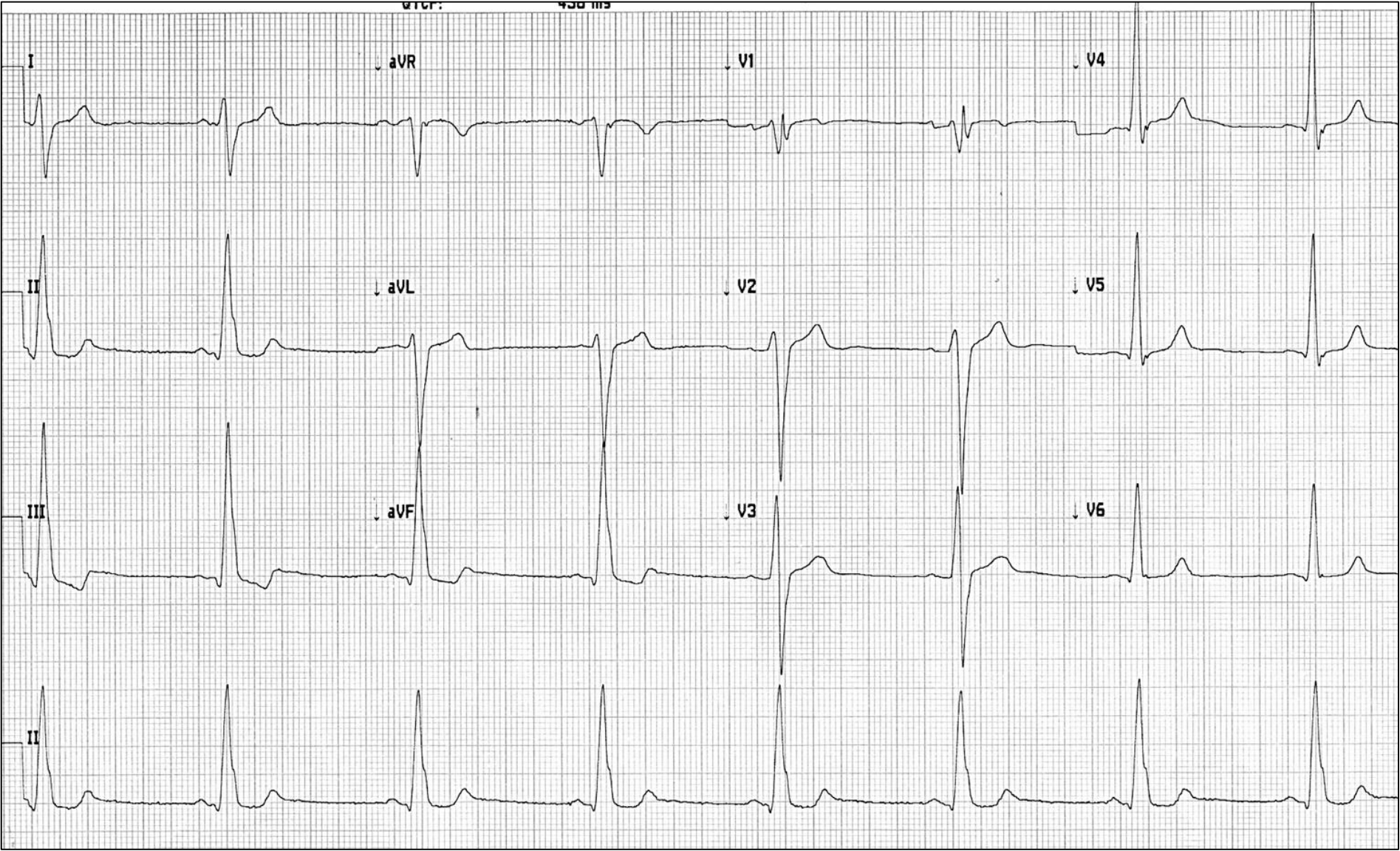

Caso 3: AM, masculino, 28 anos, dor precordial.



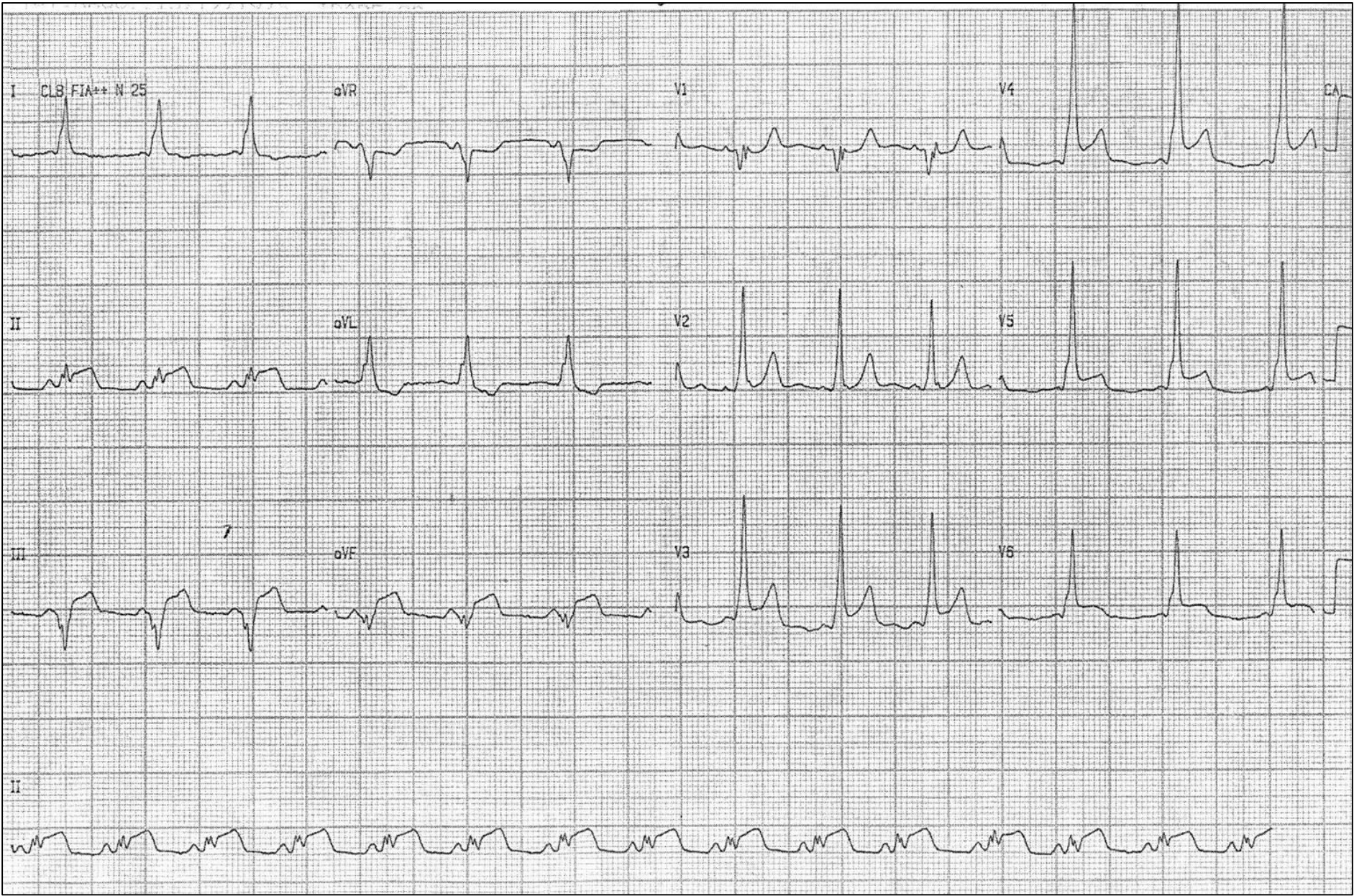

Caso 4: VSP, masculino, 15 anos, assintomático CV.



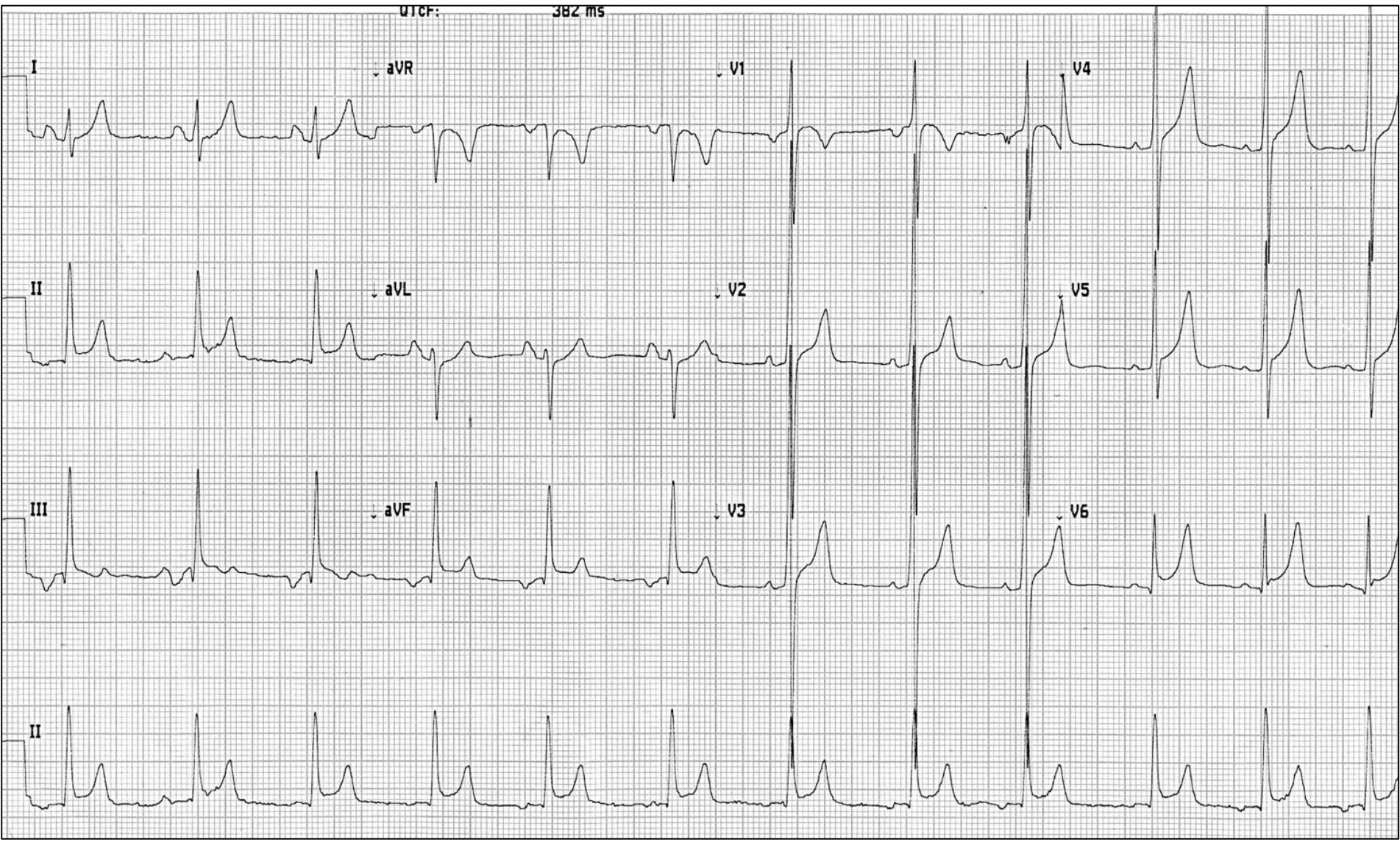

Caso 5 : APD, masculino, 65 anos, síncope.



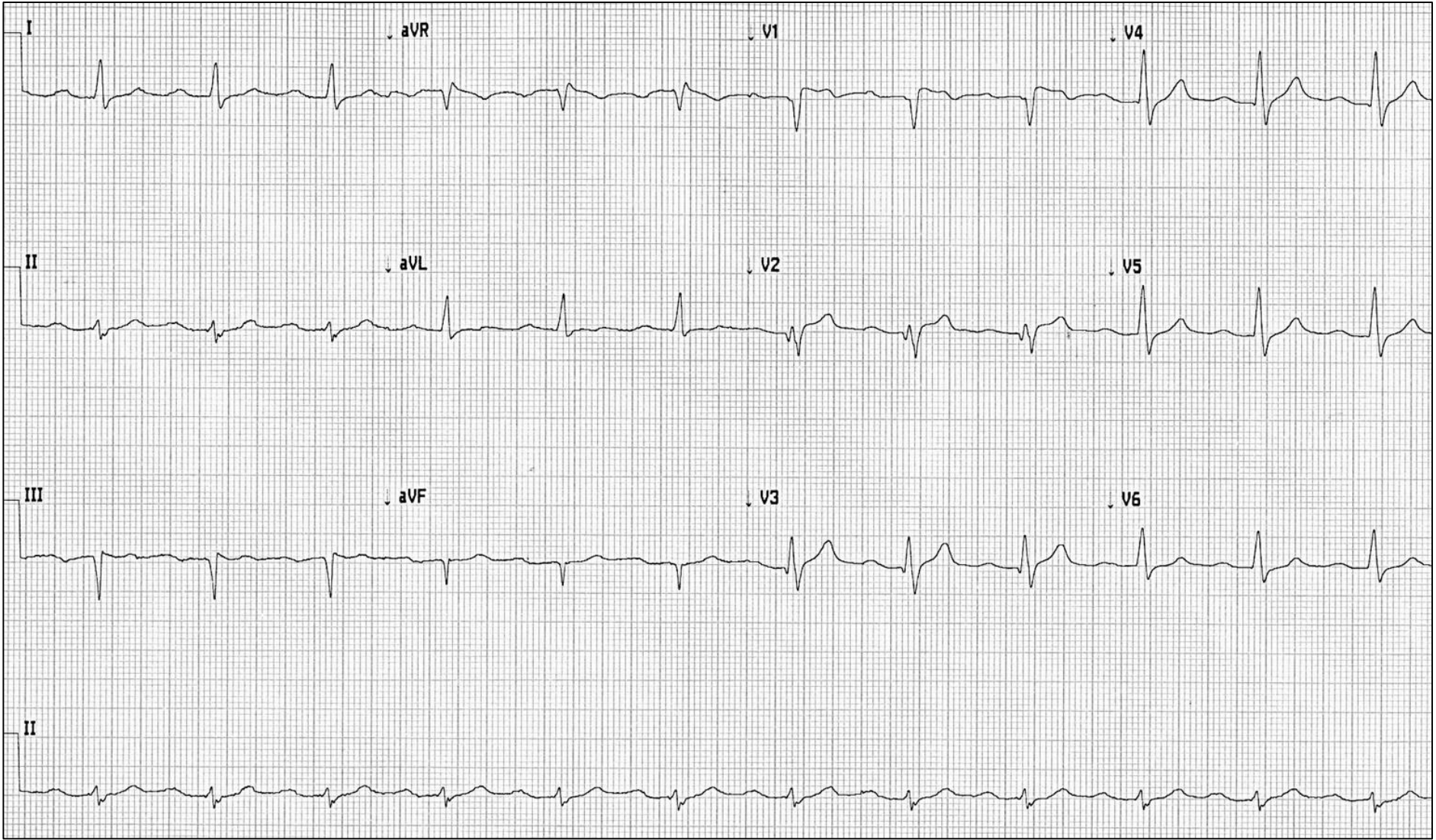

Caso 6: EFS, masculino, 19 anos, dispnéia aos pequenos esforços.

